

مقایسه رادیوگرافی پانورامیک و لترال سفالومتری در اندازه گیری زاویه گونیال در بیماران با مال اکلوزن کلاس II

دکتر جواد چلیپا^۱، دکتر ویدا رضایانی^۲، دکتر اعظم خورشیدیان^{*}،
دکتر سید محمد هاشم حسینی^۱، دکتر محمد صادق احمد آخوندی^۳

چکیده

مقدمه: برای تشخیص و ارایه درمان ارتودنسی، بررسی شاخص‌های رادیوگرافیک بیماران الزامی می‌باشد و بدین منظور در اغلب موارد از رادیوگرافی لترال سفالومتری استفاده می‌شود. با توجه به همپوشانی تصاویر سمت راست و چپ بر روی این رادیوگرافی‌ها، انجام اندازه گیری‌های قابل اعتماد مشکل است. این مشکل در رادیوگرافی پانورامیک وجود ندارد. هدف از این پژوهش، ارزیابی توانایی رادیوگرافی پانورامیک جهت اندازه‌گیری زاویه گونیال بود.

* دندان پزشکی، کارشناس پژوهشی، مرکز تحقیقات دندان پزشکی، دانشگاه علوم پزشکی تهران (مؤلف مسؤول) khorshidian_a@yahoo.com

۱: استادیار، گروه آموزشی ارتودنسی، دانشکده دندان پزشکی، دانشگاه علوم پزشکی تهران

۲: دندان پزشکی

مواد و روش‌ها: در این پژوهش مقطعی، رادیوگرافی استاندارد پانورامیک و لترال سفالومتری از ۲۸۱ بیمار دختر و پسر با میانگین سنی ۱۰/۹ سال تهیه و زاویه گونیال در هر رادیوگرافی اندازه‌گیری شد. یافته‌ها توسط Paired t-test آنالیز گردید.

۳: دانشیار، گروه آموزشی ارتودنسی، دانشکده دندان پزشکی و مرکز تحقیقات دندان پزشکی، دانشگاه علوم پزشکی تهران

یافته‌ها: آزمون t برای نمونه‌های هم‌تا انجام شد. اختلاف معنی‌داری بین زوایای اندازه‌گیری شده در ۲ نوع رادیوگرافی وجود نداشت ($p \text{ value} > 0/05$). همچنین اختلاف معنی‌داری بین زوایای گونیال سمت راست و چپ یک فرد یافت نشد ($p \text{ value} > 0/05$).

نتیجه‌گیری: اندازه گیری‌های زاویه گونیال در سمت راست و چپ رادیوگرافی پانورامیک، همچنین بین پانورامیک و لترال سفالومتری نیز تفاوت معنی‌داری نشان نمی‌دهد. رادیوگرافی پانورامیک برای اندازه‌گیری زاویه گونیال و همچنین تعیین جهت رشدی مندیبل ابزار مفیدی می‌باشد.

این مقاله در تاریخ ۸۸/۱/۲۳ به دفتر مجله رسیده، در تاریخ ۸۸/۲/۲۸ اصلاح شده و در تاریخ ۸۸/۳/۲۶ تأیید گردیده است.

کلید واژه‌ها: زاویه گونیال، رادیوگرافی پانورامیک، سفالومتری، مال اکلوزن کلاس ۲

مجله دانشکده دندان پزشکی اصفهان
۱۳۸۸؛ ۵(۲): ۷۵ تا ۸۰

مقدمه

تشخیص و ارایه طرح درمان در بیماران ارتودنسی نیازمند یک سری اطلاعات اولیه می‌باشد. از جمله ابزارهایی که به این منظور مورد استفاده قرار می‌گیرد، تهیه رادیوگرافی است که متداول‌ترین آنها رادیوگرافی لترال سفالومتری و پانورامیک می‌باشد. با انجام tracing بر روی رادیوگرافی لترال سفالومتری اطلاعاتی در مورد روابط اسکلتال و دندانی به دست می‌آید. در این نمای رادیوگرافیک، به دلیل همپوشانی بین ساختمان‌های بافتی چپ و راست فکین، برخی اندازه‌گیری‌ها با مشکل مواجه می‌شود؛ به علت تفاوت شیب راموس و تباعد دو نیمه تنه مندیبل و اختلاف بزرگ‌نمایی تصاویر مربوط به نواحی دور و نزدیک فیلم، دیستورشن بروز می‌کند و روشی نیز برای تعیین آن وجود ندارد [۱].

رادیوگرافی پانورامیک نیز به طور وسیع در تشخیص و طرح درمان ارتودنسی استفاده می‌شود و اطلاعاتی در مورد دندان‌ها و قوس فکین و ساختارهای اسکلتی و مفصل تمپورو مندیبولار (TMJ یا Temporomandibular Joint) ارایه می‌دهد. مشکل همپوشانی نواحی آناتومیک در آن وجود ندارد. با وجود استفاده زیاد از این رادیوگرافی، به دلیل تکنیک خاص تهیه آن و بزرگ‌نمایی‌های متفاوت در بعد افقی و عمودی و دیستورشن ژئومتریک، تصویر به دست آمده دچار دیستورشن می‌گردد [۲]. جا به جایی بیمار شامل وضعیت بد قرار گرفتن چانه و کج بودن سر بیمار نیز به بروز خطا منجر می‌گردد [۳]. سرعت کاست فیلم و دسته پرتو بر روی بعد افقی رادیوگرافی پانورامیک اثر می‌گذارد، لذا پژوهش‌ها پیشنهاد می‌کنند اندازه‌گیری افقی بر روی پانورامیک صورت نگیرد [۴، ۵، ۶]، ولی اندازه‌گیری‌های عمودی به نسبت قابل قبول است.

زاویه گونیال یکی از شاخص‌هایی است که به طور معمول در حین درمان‌های ارتودنسی ارزیابی می‌شود. این زاویه میزان شیب پلن مندیبل را نشان می‌دهد، بنابراین می‌توان از آن در پیش‌گویی الگوی رشد مندیبل استفاده کرد [۶]. بر روی رادیوگرافی لترال سفالومتری، این زاویه در نقطه تلاقی خط مماس بر لبه تحتانی مندیبل و خط مماس بر راموس و کندیل قرار دارد که فرم مندیبل را با توجه به رابطه بین تنه و راموس بیان می‌کند. به دلیل همپوشانی تصاویر دو سمت مندیبل و

تفاوت در زاویه واگرایی راموس‌های دو طرف، به طور معمول این زاویه به صورت میانگین دو نیمه راست و چپ اندازه‌گیری می‌شود [۱]. بزرگ بودن زاویه گونیال نمایانگر تمایل به چرخش رو به عقب مندیبل همراه با رشد کندیل‌ها به سمت خلف می‌باشد [۷] که به صورت تندی شیب پلن مندیبل و در نتیجه خلفی شدن جهت رشد نمایان می‌گردد. بر عکس، کاهش زاویه گونیال، قدامی شدن جهت رشدی مندیبل را نشان می‌دهد. بنابراین کوچک بودن زاویه گونیال نمایانگر رشد عمودی کندیل است [۸]؛ میانگین این زاویه 128 ± 7 درجه می‌باشد [۷]. میانگین این زاویه در زنان ۵-۳ درجه بزرگتر از مردان گزارش شده است [۸] ولی Ohm و همکار [۹] تفاوتی را بین دو جنس مشاهده نکردند.

Yanikoglu و همکار [۱۰] با تهیه رادیوگرافی پانورامیک از ۲۰ بیمار مسن بی‌دندان در ۴ مقطع زمانی (۱ ماه، ۶ ماه، ۱ سال و ۳ سال پس از بی‌دندانی) به بررسی زاویه گونیال آنها پرداخت. اندازه این زاویه در طی زمان به صورت معنی‌داری کاهش نشان داد. Gungor و همکاران [۱۱]، تغییرات زاویه گونیال را در ۲۶۷ بیمار ترک که سابقه ناهنجاری کرانیوفاشیال و درمان ارتودنسی نداشتند، بررسی کردند. بین اندازه‌های این زاویه در سمت چپ و راست تفاوت معنی‌داری وجود نداشت. تنها بین زاویه گونیال سمت چپ و جنسیت رابطه معنی‌دار به دست آمد. Xie و همکار [۱۲] زاویه گونیال را در ۳ گروه سنی در رادیوگرافی پانورامیک اندازه‌گیری نمود. اندازه این زاویه در گروه ۱ با میانگین سنی ۲۷ سال، $122/4$ درجه، در گروه ۲ با میانگین سنی ۶۴ سال، $122/8$ درجه و در گروه ۳ با میانگین سنی ۸۰ سال، $128/4$ درجه بود. در دو گروه اول، این زاویه بین زنان و مردان اختلاف معنی‌داری نشان داد. فتاحی و همکار [۱۳] و Mattila و همکاران [۱۴]، زاویه گونیال را از طریق پانورامیک و سفالومتری و مجمله خشک اندازه‌گیری نمودند. نتایج نشان داد که اندازه واقعی زاویه به رادیوگرافی پانورامیک نزدیک‌تر است. در بررسی دیگر ارزیابی عمودی و افقی در لترال دقیق‌تر از OPG بود ولی در اندازه‌گیری زاویه‌ای تفاوتی بین آنها دیده نشد [۱۵].

در این پژوهش، میزان زاویه گونیال در رادیوگرافی پانورامیک در بیماران Cl II در دوره Mixed dentition و



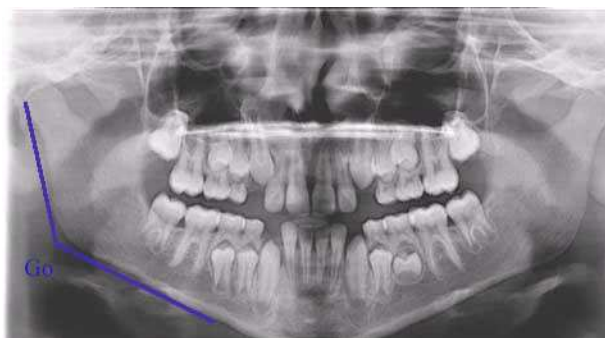

شکل ۲: روش اندازه‌گیری زاویه گونیال در پانورامیک

در هر طرف در نمای پانورامیک، پلن خلفی راموس (خط مماس بر بوردر کندیل و بوردر خلفی راموس) و پلن تحتانی تنه مندیبل (خط مماس بر بوردر تحتانی مندیبل) رسم گردید و نقطه تلاقی آنها به عنوان گونیال در نظر گرفته شد [۱۸-۱۶، ۱۲].

در نهایت اطلاعات به دست آمده با استفاده از نرم‌افزار SPSS و در سطح معنی‌داری ۰/۰۵ آنالیز شد. جهت مقایسه بین اندازه‌گیری‌های رادیوگرافی پانورامیک و سفالومتری، از آزمون آماری Paired t-test استفاده گردید. لازم به ذکر است برای بررسی validity و reliability اندازه‌گیری‌ها، از روش intra examiner و inter examiner استفاده شد. در روش intra examiner یک هفته پس از انجام اندازه‌گیری‌ها، ۱۰۰ رادیوگرافی به صورت تصادفی انتخاب و دوباره اندازه‌گیری شد. یافته‌ها فقط در ۱ مورد (۰/۵ درجه) اختلاف داشت. در روش inter examiner ۱۰۰ رادیوگرافی به صورت تصادفی انتخاب و توسط عمل‌کننده دوم اندازه‌گیری شد. در ۴ مورد اختلاف ۰/۵-۱ درجه مشاهده شد.

یافته‌ها

یافته‌های به دست آمده از اندازه‌گیری زاویه گونیال در رادیوگرافی پانورامیک و لترال سفالومتری در جدول شماره ۱ آمده است.

بین میانگین اندازه زاویه گونیال به دست آمده از موارد زیر همبستگی وجود داشت: ۱- سمت راست و چپ کلیشه پانورامیک، ۲- کلیشه پانورامیک و لترال سفالومتری، ۳- سمت راست کلیشه پانورامیک و لترال سفالومتری و ۴- سمت چپ کلیشه پانورامیک و لترال سفالومتری. ولی مقایسه بین آنها

مقایسه نتایج آن با یافته‌های حاصل از رادیوگرافی لترال سفالومتری بررسی شد و این فرضیه پژوهشی مطرح بود که آیا در این مال اکلوژن، اندازه زاویه گونیال در نگاره‌های رادیوگرافی پانورامیک و لترال سفالومتری یکسان است؟

مواد و روش‌ها

در این پژوهش مقطعی، ۲۸۱ بیمار وارد پژوهش گردیدند که پرونده آنها در آرشیو بخش ارتودنسی دانشکده دندانپزشکی دانشگاه علوم پزشکی تهران موجود بود؛ رادیوگرافی‌های این افراد از یک مرکز رادیولوژی تهیه و توسط آنالیز Wit's و استاینر، مال اکلوژن division II برای آنها تشخیص داده شده بود. بیماران شامل ۱۶۴ دختر و ۱۱۷ پسر در محدوده سنی Mixed dentition (۸-۱۲ سال) با میانگین سنی ۱۰/۹ سال بودند. مواردی که دچار هر گونه آنومالی کرانیوفاشیال، سابقه درمان ارتودنسی و عدم تقارن صورت بودند، از پژوهش خارج شدند. دستگاه رادیوگرافی مورد استفاده (Planmeca) PM 2002 Proline و تکنیک مورد استفاده، استاندارد بوده است. با توجه به انطباق نور عمودی دستگاه با خط میانی صورت می‌توان گفت اندازه ۲ نیمه راست و چپ صورت بیماران یکسان و بزرگ‌نمایی در بیماران مختلف یکسان بود. در مراحل تهیه رادیوگرافی‌ها دقت شد که چانه بیمار در محل صحیح باشد و mid sagittal plane عمود بر زمین باشد و دندان‌ها در وسط Focal Trough قرار داشته باشند. سپس لندمارک‌ها مشخص و tracing و بعد از آن اندازه‌گیری‌ها با دقت ۰/۵ درجه انجام شد.

در سفالومتری، زاویه گونیال با ۳ نقطه مشخص شد: Ar- Me Go- که در شکل مشخص شده است.



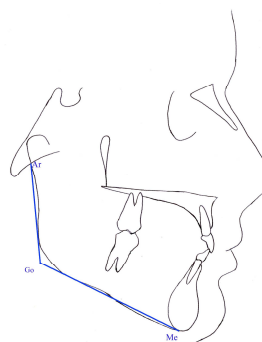

شکل ۱: روش اندازه‌گیری زاویه گونیال در لترال سفالومتری

جدول ۱. بیشترین و کمترین، میانگین و انحراف معیار زاویه گونیال بر روی رادیوگرافی پانورامیک و لترال سفالومتری

تعداد	کمینه	بیشینه	میانگین	انحراف معیار
۲۸۱	۱۱۱	۱۴۶	۱۲۷/۲۵۶۲	۶/۱۰۲۸۵
۲۸۱	۱۱۳/۲۵	۱۴۷	۱۲۷/۳۳۹۰	۵/۶۲۱۴۰
۲۸۱	۱۰۷/۵۰	۱۴۷	۱۲۷/۲۵۰۹	۵/۹۸۶۴۶
۲۸۱	۱۱۳	۱۴۷	۱۲۷/۴۷۵۱	۵/۹۹۳۸۴

نمی‌باشد [۴، ۵]؛ ولی مشکل سوپر ایمپوز شدن نواحی آناتومیک دو طرف صورت در آن وجود ندارد. زاویه گونیال یکی از شاخص‌هایی است که می‌توان با آن میزان شیب پلن مندیبل را نشان داد و اندازه آن در پیش‌گویی الگوی رشدی مندیبل به کار می‌رود [۶].

در پژوهش حاضر که در مورد ۲۸۱ بیمار در محدوده سنی Mixed dentition صورت گرفت، میانگین زاویه گونیال در رادیوگرافی پانورامیک $127/3 \pm 5/6$ درجه و در لترال سفالومتری $127/2 \pm 6/1$ درجه اندازه‌گیری شد. در پژوهش‌های Alhaija [۶] و فتاحی و همکار [۱۳] میانگین این زاویه در پانورامیک به ترتیب $127/3 \pm 5/6$ و $126/3 \pm 5/6$ و در لترال سفالومتری به ترتیب $125/7 \pm 6/2$ و $128/5 \pm 6$ اندازه‌گیری شد. هرچند میانگین سنی بیماران این پژوهش‌ها شباهت بسیاری با پژوهش ما داشت ولی تفاوت جزئی در اندازه‌های این زاویه دیده می‌شود که ممکن است به علت تفاوت در دستگاه‌های رادیوگرافی باشد.

اختلاف آماری معنی‌داری را نشان نداد ($p \text{ value} > 0/05$). یافته‌ها در جدول شماره ۲ نشان داده شده است. بیشترین همبستگی بین میانگین اندازه زاویه گونیال پانورامیک و لترال سفالومتری ($r = 0/86$) و کمترین همبستگی بین میانگین اندازه زاویه گونیال سمت راست و چپ رادیوگرافی پانورامیک ($r = 0/75$) به دست آمد.

بحث

رادیوگرافی لترال سفالومتری اطلاعات مفیدی را در مورد روابط اسکلتال و دندانی ارائه می‌دهد ولی به دلیل همپوشانی بین ساختمان‌های چپ و راست دو فک، برخی اندازه‌گیری‌ها با مشکل مواجه می‌شود. رادیوگرافی پانورامیک یکی از وسایل تشخیصی در درمان‌های ارتودنسی و سایر درمان‌های دندان‌پزشکی می‌باشد. Distortion و خطای بزرگ‌نمایی به وجود آمده در آن ممکن است اندازه‌گیری‌ها را تحت تأثیر قرار دهد؛ به ویژه شاخص‌های افقی که دقیق نبوده، قابل اعتماد

جدول ۲. مقایسه و همبستگی بین شاخص‌های اندازه‌گیری شده در کلیشه پانورامیک و لترال سفالومتری

معنی‌داری	همبستگی	Sig (2-tailed)	t	تفاوت‌های جفتی	
				میانگین خطای انحراف معیار	میانگین
$< 0/001$	$0/859$	$0/659$	$-0/441$	$0/18757$	$3/14423$
					زاویه گونیال سفالومتری لترال و رادیوگرافی پانورامیک
$< 0/001$	$0/748$	$0/748$	$-0/883$	$0/25392$	$4/25646$
					زاویه گونیال راست و چپ رادیوگرافی پانورامیک
$< 0/001$	$0/831$	$0/980$	$0/25$	$0/20947$	$3/51133$
					زاویه گونیال سفالومتری لترال و سمت راست رادیوگرافی پانورامیک
$< 0/001$	$0/784$	$0/357$	$-0/923$	$0/23720$	$3/97617$
					زاویه گونیال سفالومتری لترال و سمت چپ

رادیوگرافی پانورامیک

در پژوهش حاضر، اندازه این شاخص در سمت چپ و راست رادیوگرافی پانورامیک همبستگی زیادی ($r = 0.75$) داشت ولی از لحاظ آماری تفاوت معنی‌داری نشان نداد. فتاحی و همکاران [۱۳] و Alhaija [۶] در پژوهش‌های خود همبستگی خیلی زیادی را گزارش می‌کنند (به ترتیب $r = 0.76$ و $r = 0.99$). Gungor و همکاران [۱۹] بین اندازه زاویه گونیا سمت چپ و راست تفاوت معنی‌داری گزارش نکرد که با پژوهش ما هماهنگی دارد. بر خلاف آن، Raustia و همکاران [۱۸] اندازه زاویه گونیا سمت راست را به صورت معنی‌داری کوچکتر از سمت چپ گزارش کردند.

در پژوهش حاضر، اندازه این شاخص در سمت راست رادیوگرافی پانورامیک و لترال سفالومتری همبستگی داشت ($r = 0.83$) ولی از لحاظ آماری تفاوت معنی‌داری نشان نداد. همچنین، اندازه این شاخص در سمت چپ رادیوگرافی پانورامیک و لترال سفالومتری همبستگی داشت ($r = 0.78$) ولی از لحاظ آماری تفاوت معنی‌داری نشان نداد. به علاوه، اندازه میانگین سمت چپ و راست این شاخص در رادیوگرافی پانورامیک و لترال سفالومتری همبستگی داشت ($r = 0.86$) ولی از لحاظ آماری تفاوت معنی‌داری نشان نداد. البته مشاهده می‌شود که همبستگی آن از سایر شاخص‌ها بیشتر است. در سایر پژوهش‌ها نیز بین زاویه گونیا اندازه‌گیری شده در رادیوگرافی پانورامیک و

لترال سفالومتری همبستگی زیادی نشان داده شده است [۶، ۱۳، ۱۴، ۱۹].

یافته‌های پژوهش حاضر نشان می‌دهد که اندازه زاویه گونیا در رادیوگرافی پانورامیک و لترال سفالومتری و همچنین اندازه آن در سمت چپ و راست پانورامیک نه تنها تفاوت معنی‌داری ندارد، بلکه همبستگی زیادی نیز بین آنها وجود دارد. لذا می‌توان از پانورامیک هم برای اندازه‌گیری زاویه گونیا (البته در بیماران کلاس ۲ مال اکلوژن) استفاده کرد.

نتیجه‌گیری

هدف از انجام این پژوهش، تهیه رادیوگرافی پانورامیک در شرایط استاندارد و تعیین زاویه گونیا بر روی این رادیوگرافی و مقایسه آن با زاویه گونیا به دست آمده از رادیوگرافی لترال بود تا با توجه به عدم سوپرایمپوزشن تصاویر سمت راست و چپ در پانورامیک، به یک اندازه قابل اعتماد برای این زاویه دست یابیم. یافته‌ها نشان داد که رادیوگرافی پانورامیک ابزار مفیدی جهت اندازه‌گیری زاویه گونیا به عنوان یکی از معیارهای پیش‌بینی رشد بیورک است. با استفاده از این زاویه، Steepness مندیبل و جهت رشد بیماران تعیین می‌گردد و ناقرینگی سمت راست و چپ مشخص می‌شود. البته اندازه‌گیری‌های پانورامیک بسته به استاندارد بودن موقعیت سر در دستگاه، قابل اعتماد خواهد بود.

References

- Slagvold O, Pedersen K. Gonial angle distortion in lateral head films: a methodologic study. Am J Orthod 1977; 71(5): 554-64.
- Mckee IW, Glover KE, Williamson PC, Lam EW, Heo G, Major PW. The effect of vertical and horizontal head positioning in panoramic radiography on mesiodistal tooth angulations. Angle Orthod 2001; 71(6): 442-51.
- Chausu S, Chausu G, Becker A. The use of panoramic radiographs to localize displaced maxillary canines. Oral Surg Oral Med Oral Pathol Oral Radiol Endod 1999; 88(4): 511-6.
- Kjellberg H, Ekstubb A, Kiliaridis S, Thilander B. Condylar height on panoramic radiographs. A methodologic study with a clinical application. Acta Odontol Scand 1994; 52(1): 43-50.
- Tronje G, Welander U, McDavid WD, Morris CR. Image distortion in rotational panoramic radiography. III. Inclined objects. Acta Radiol Diagn (Stockh) 1981; 22(5): 585-92.
- Alhaija ES. Panoramic radiographs: determination of mandibular steepness. J Clin Pediatr Dent 2005; 29(2): 165-6.
- Rakosi T. An atlas and manual of cephalometric radiography. 1st ed. Philadelphia: Lea &Febiger; 1982. p. 30-2.
- Bjork A. Variations in the growth pattern of the human mandible: longitudinal radiographic study by the implant method. J Dent Res 1963; 42(1)Pt 2: 400-11.
- Ohm E, Silness J. Size of the mandibular jaw angle related to age, tooth retention and gender. J Oral Rehabil 1999; 26(11): 883-91.

10. Yanikoğlu N, Yilmaz B. Radiological evaluation of changes in the gonial angle after teeth extraction and wearing of dentures: a 3-year longitudinal study. *Oral Surg Oral Med Oral Pathol Oral Radiol Endod* 2008; 105(6): e55-e60.
11. Gungor K, Sagir M, Ozer I. Evaluation of the gonial angle in the Anatolian populations: from past to present. *Coll Antropol* 2007; 31(2): 375-8.
12. Xie QF, Ainamo A. Correlation of gonial angle size with cortical thickness, height of the mandibular residual body, and duration of edentulism. *J Prosthet Dent* 2004; 91(5): 477-82.
13. Fattahi HR, Babouee A. Evaluation of the Precision of Panoramic Radiography in Dimensional Measurements and Mandibular Steepness in Relation to Lateral Cephalometry. *Journal of Mashhad Dental School* 2007; 31(3): 223-30.
14. Mattila K, Altonen M, Haavikko K. Determination of the gonial angle from the orthopantomogram. *Angle Orthod* 1977; 47(2): 107-10.
15. Wyatt DL, Farman AG, Orbell GM, Silveira AM, Scarfe WC. Accuracy of dimensional and angular measurements from panoramic and lateral oblique radiographs. *Dentomaxillofac Radiol* 1995; 24(4): 225-31.
16. Ludlow JB, Laster WS, See M, Bailey LJ, Hershey HG. Accuracy of measurements of mandibular anatomy in cone beam computed tomography images. *Oral Surg Oral Med Oral Pathol Oral Radiol Endod* 2007; 103(4): 534-42.
17. Ceylan G, Yanikoglu N, Yilmaz AB, Ceylan Y. Changes in the mandibular angle in the dentulous and edentulous states. *J Prosthet Dent* 1998; 80(6): 680-4.
18. Raustia AM, Salonen MA. Gonial angles and condylar and ramus height of the mandible in complete denture wearers--a panoramic radiograph study. *J Oral Rehabil* 1997; 24(7): 512-6.
19. 20- Akcam MO, Altioğlu T, Ozdiler E. Panoramic radiographs: a tool for investigating skeletal pattern. *Am J Orthod Dentofacial Orthop* 2003; 123(2): 175-81.

Comparison of panoramic radiography and lateral cephalometry in measurement of gonial angle in patients with Class II malocclusion

Javad Chalipa, Vida Rezayani, Azam Khorshidian *, Mohammad Hashem Hosseini, Mohammad Sadegh Ahmad Akhondi

Abstract

Introduction: Orthodontic diagnosis and treatment plans always require radiographic investigation. The investigation mostly used is lateral cephalometry. Reliable measurement of individual gonial angle is very difficult, because of the superimposed images appearing on the lateral cephalograms. This disadvantage is not encountered in panoramic radiography. The aim of this study was to evaluate the potential of panoramic radiograph to accurately measure gonial angle.

Materials and Methods: In this cross-sectional study, standard panoramic and lateral cephalometry radiographs were taken for 281 patients by mean age of 9-10 years. Gonial angle from panoramic and lateral cephalometry radiographs was measured. The measurements were analyzed by paired student t- test.

Results: Paired t- test was performed to check for similarity between the measurements. No significant differences were found between the gonial angle when comparing panoramic and lateral cephalometry radiographs (p value > 0.05); also no significant differences between right and left gonial angle of individuals were found (p value > 0.05).

Conclusion: Measurement of gonial angle in right and left sections of panoramic radiograph didn't show any differences statistically. That was also the case in panoramic in comparison with lateral cephalometric radiograph. Panoramic radiograph is a useful tool for the measurement of gonial angle, which is an indicator of mandibular growth direction

Key words: Radiography, Panoramic, Cephalometry, Gonial angle, Malocclusion, Angle Class II/ radiography.

Received: 12 Apr, 2009

Accepted: 16 Jun, 2009

Address: Dental Research Center, Tehran University of Medical Sciences, Tehran, Iran.

Email: khzorshidian_a@yahoo.com

Journal of Isfahan Dental School 2009; 5 (2)